

SAVE THE DATE

PARCOURS COEUR FOETAL

MODULE 1 - LE COEUR NORMAL - SAGES-FEMMES



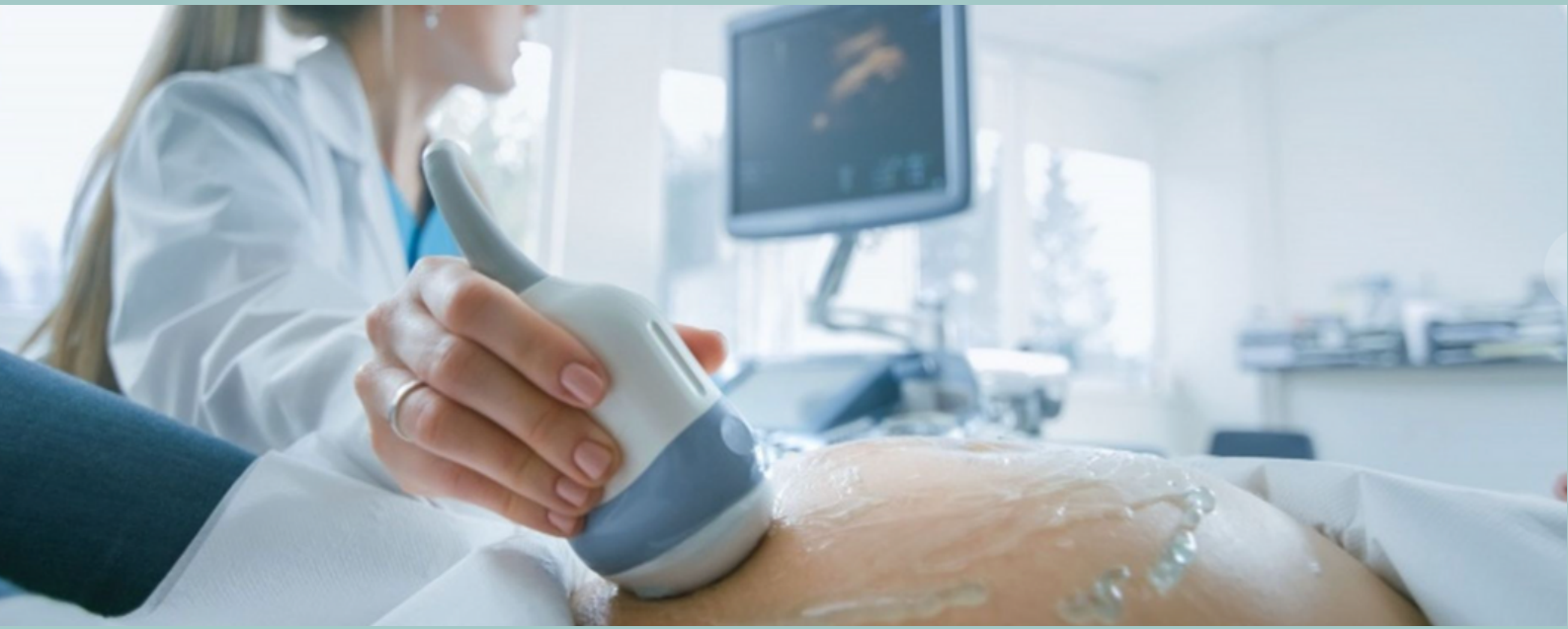

MERCREDI 15 NOVEMBRE 2023



CITÉ MONDIALE DU VIN - BORDEAUX

A confirmer

Cher(e)s sages-femmes,

Nous sommes ravis de vous informer que les inscriptions pour le module 1 s'intitulant Le Cœur Normal du Parcours Cœur Foetal sont ouvertes.

Au cours de cette journée, vous aurez l'opportunité :

- D'acquérir des connaissances approfondies sur l'anatomie du cœur foetal normal
- Perfectionner vos connaissances en cardiologie foetale avec des experts renommés
- D'explorer les avancées technologiques en échographie foetale et les méthodes de diagnostic de pointe
- D'avoir un échange de pratique et d'expérience avec des professionnels expérimentés

Réservez dès maintenant cette date dans votre calendrier. Nous avons hâte de vous accueillir pour une journée d'apprentissage, d'échange et de découverte.

Restez connecté(e)s et suivez notre page pour les mises à jour à venir. Ensemble, explorons les mystères du cœur foetal !



PARCOURS COEUR FOETAL

MODULE 1 - LE COEUR NORMAL - SAGES-FEMMES - REF DPC 73382325015

SÉQUENCE 1 : RAPPEL DU CADRE LÉGAL, DES INDICATIONS ET DU CAHIER DES CHARGES TECHNIQUE DÉFINI PAR LE CNEOF. FOCUS SUR LE CŒUR FŒTAL (60 MIN)

Échographie du premier trimestre :

- Dépistage de la trisomie 21, fréquemment associée à des malformations cardiaques fœtales (clarté nucale).
- Position du cœur.
- Aspect des cavités cardiaques.

Échographie du deuxième trimestre :

- Activité cardiaque (chiffrer la fréquence cardiaque si elle paraît inhabituelle).
- Position et orientation du cœur.
- Présence et aspect des quatre cavités cardiaques.
- Concordance ventriculo-artérielle.
- Position et aspect des gros vaisseaux.

Échographie du troisième trimestre :

- Position et orientation du cœur.
- Présence et aspect des quatre cavités cardiaques.
- Concordances ventriculo-artérielle.
- Position et aspect des gros vaisseaux.

SÉQUENCE 2 : COMPARAISON DES ASPECTS NORMAUX ET ANORMAUX DU CŒUR POUR LE SITUS, ET L'ÉTAGE AURICULAIRE : VIDÉOS DE PIÈCES ANATOMIQUES VERSUS BOUCLES ÉCHOGRAPHIQUES (60 MIN)

- Aspect normal et pathologique sur l'échographie T1.
- Aspect normal et pathologique sur l'échographie échographie T2.
- Aspect normal et pathologique sur l'échographie échographie T3.

SÉQUENCE 3 : COMPARAISON DES ASPECTS NORMAUX ET ANORMAUX POUR LES VENTRICULES CARDIAQUES : VIDÉOS DE PIÈCES ANATOMIQUES VERSUS BOUCLES ÉCHOGRAPHIQUES (60 MIN)

- Aspect normal et pathologique sur l'échographie échographie T1.
- Aspect normal et pathologique sur l'échographie échographie T2.
- Aspect normal et pathologique sur l'échographie échographie T3.

SÉQUENCE 4 : COMPARAISON DES ASPECTS NORMAUX ET ANORMAUX POUR LES VOIES D'ÉJECTION ARTÉRIELLES ET LES GROS VAISSEaux - VIDÉOS DE PIÈCES ANATOMIQUES VERSUS BOUCLES ÉCHOGRAPHIQUES (60 MIN)

- Critères d'applicabilité ou de non applicabilité sur l'échographie échographie T1.
- Aspect normal et pathologique sur l'échographie échographie T2.
- Aspect normal et pathologique sur l'échographie échographie T3.

SÉQUENCE 5 : OPTIMISATION ET MÉTHODOLOGIE DE L'EXAMEN DE DÉPISTAGE DU CŒUR FŒTAL (30 MIN)

Objectif des séquences 1 à 5 :

- Rappeler le cadre légal de l'examen échographique.
- Expliquer les bonnes indications d'échographie cardiaque fœtale.
- Renforcer les connaissances anatomiques essentielles pour comprendre les aspects échographiques normaux du cœur en suivant les 3 étages, et les recommandations du CNEOF, et maîtriser les concepts de physiologie fœtale cardiaque.
- Reconnaître les principales malformations cardiaques.
- S'intéresser au contexte épidémiologique des malformations cardiaques congénitales.
- Savoir identifier sur chaque échographie de dépistage les éléments cardiaques et extracardiaques orientant vers une pathologie fœtale cardiaque selon les recommandations du CNEOF pour l'échographie T1, T2 et T3.

MÉTHODE INTERACTIVE : CHAQUE PARTICIPANT S'ENTRAÎNE SUR LE SIMULATEUR EN FONCTION DES CONSIGNES DU FORMATEUR.

Atelier 1 : normal/pas normal : comparaison des cas enregistrés normaux et anormaux sur vidéos de pièces anatomiques et boucles échographiques (90 min)

Atelier 2 : le cœur normal sur simulateur haute-fidélité (90 min)

OBJECTIFS :

- Identifier pour chaque examen à T1, T2 et T3, obtenir les différentes coupes du cœur fœtal en fonction de la position du fœtus selon les recommandations du CNEOF.
- Choisir la sonde d'échographie à bon escient en fonction du terme et du gabarit de la patiente.
- Savoir optimiser les images bidimensionnelles.
- Identifier quand demander un avis d'expert.
- Conduire la mère dans un parcours de soin vers un centre de référence.

Échographie T1



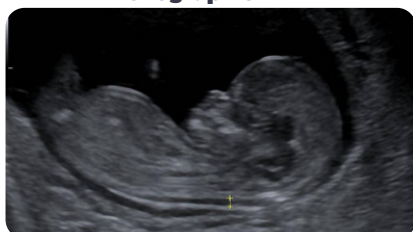

Échographie T2



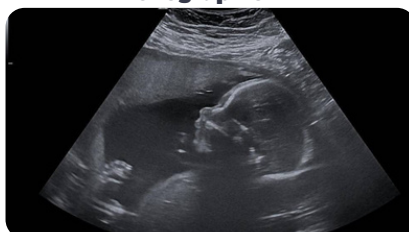

Échographie T3



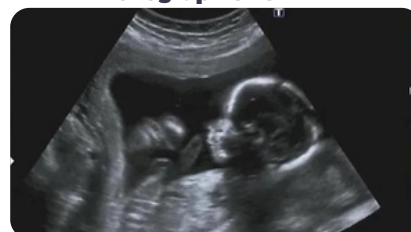

8.6/10

SAGES-FEMMES, INSCRIVEZ-VOUS DÈS MAINTENANT :

[HOSPITALIER](#)

[LIBÉRAL](#)